

B Ö L Ü M 6

BAŞ, BOYUN VE ENSE KASLARI

Papatya KELEŞ¹

Giriş

Baş bölgesinde; yüzde bulunan organlara ait kaslar, mimik kasları ve çiğneme kasları yer alır. Yüz bölgesinde bulunan gözlerin yapısında, ağız boşluğunda ve dilde kaslar bulunur. Bu bölümde, baş bölgesinde bulunan çizgili kaslar, yani mimik kasları ve çiğneme kasları ele alınacaktır. Mimik kasları, yüz bölgesindeki yumuşak dokuları hareket ettirerek, duygularımızın yansımaları olan duruşları ortaya çıkarır. Çiğneme kasları, articulatio (art.) temporomandibularis'e etki ederek çiğneme, konuşma gibi işlevleri yapar.

Boyun bölgesi, üstte mandibula alt kenarı ve processus mastoideus ile altta clavicula, sternum ve birinci costa arasında yer alan vücut bölümüdür. Boyun bölgesinde yer alan organların yapısında ve boyun ön bölgesi ile ense bölgesinde kaslar yer almaktadır. Larynx, pharynx gibi organların duvarında yer alan kaslar, ilgili organların fonksiyonlarını yerine getirmelerinde etkilidir. Yine boyun bölgesi kasları denildiğinde, bu organlara ait olan kaslar değil, boyun ön bölgesi ve ensede yer alan çizgili kaslar incelenecektir.

A. Baş ve Yüz Kasları

Yüz bölgesi kasları (mimik kasları) ve çiğneme kasları başlıkları altında incelenecektir:

¹ Doç. Dr., Sağlık Bilimleri Üniversitesi Hamidiye Tıp Fakültesi Anatomi Anabilim Dalı, papatya.keles@sbu.edu.tr



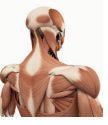

4. KISIM: KASLAR (MYOLOGIA)

3. Mimik kaslarını hangi sinir innerve eder?
- N. facialis
 - N. maxillaris
 - N. mandibularis
 - N. oftalmicus
 - N. lingualis
4. M. scalenus anterior ile m. scalenus medius arasındaki scalen açıklıktan geçen oluşum hangisidir?
- Plexus cervicalis
 - Plexus brachialis
 - Arteria carotis communis
 - Vena jugularis interna
 - Vena subclavia
5. Aşağıdakilerden hangisi ense kaslarından birisi değildir?
- M. rectus capitis posterior major
 - M. rectus capitis posterior minor
 - M. obliquus capitis superior
 - M. obliquus capitis inferior
 - M. rectus capitis lateralis

Cevaplar: 1.C, 2.E, 3.D, 4.B, 5.E

KAYNAKLAR

- Arıncı, K., Elhan, A. (2016). *Anatomi*, 6. Baskı, Ankara: Güneş Kitapevi.
- Drake, R.L., Vogl, A.W., Mitchell, A.W.M., Tibbitts, R.M., Richardson P.E., (Çeviri Editörleri: İlgi, S., Yıldırım, M.). (2009). *Gray's Anatomi Atlası*. Ankara: Güneş Tıp Kitabevleri.
- Gökmen F.G., (2008) Tekrar Basım. *Sistematik Anatomi*. İzmir Güven Kitabevi.
- Moore, K.L. (2006) *Clinically oriented anatomy*, 5th ed. Philadelphia: Lippincott Williams & Wilkins.
- Pabst, R., Putz, R. (Çevirenler: Elhan,A., Karahan, S.T.). (2006). *Sobotta İnsan Anatomisi Atlası* (Baş, Boyun, Üst Ekstremité) 1. Cilt, 22. Baskı, Almanya. Beta Basım Yayın dağıtım A.Ş.



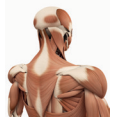

6. Ozan, H. (2004). *Ozan Anatomi*, 3. Baskı, Ankara: Klinisyen Tıp Kitabevleri.
7. Snell, R.S. (1995). *Clinical Anatomy*, Fifth edition. New York: Little, Brown and Company.
8. Taner, D. (2000). *Fonksiyonel Anatomi*, 2. Baskı, Ankara: Hekimler Yayın Birliği.
9. Yıldırım, M. (2012). *İnsan Anatomisi*. 7. Baskı, İstanbul: Nobel Tıp Kitabevleri.
10. Unur E, Ülger H., Ekinci N.(2005) *Anatomi*. 2. Basım. Medical Kitapevi.
11. Yıldırım, M. (2012). *İnsan Anatomisi*. 7. Baskı, İstanbul: Nobel Tıp Kitabevleri.