BÖLÜM 2

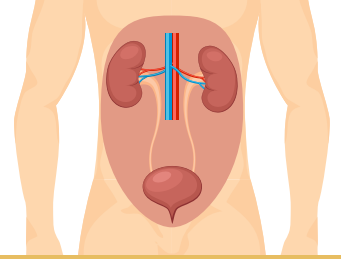

ÜROGENİTAL SİSTEM ANATOMİSİ

Leyla BEYTUR ¹

BÖBREKLER

Karın boşluğunun üst-arka tarafında, peritonun gerisinde bulunan böbrekler, sağ ve sol olmak üzere iki tanedir. Şekil olarak fasulyeye benzemekte olup koyu kahve renkli ve gevrek bir yapıdadır (Görsel 1). Yaklaşık ağırlığı 130-150 gr kadardır. Uzunluğu, genişliği ve ön-arka kalınlığı yaklaşık olarak 11x6x3 cm civarındadır. Bir böbreğin üst ve alt iki ucu, ön ve arka iki yüzü ve iç-dış iki kenarı bulunmaktadır. Böbreklerin her iki yüz konvektir. Dış kenarı konveks iken iç kenarı konkav şekillidir. İç kenarın derin kısmına hilum renale adı verilir. Böbreğe giren ve çıkan oluşumlar buradan geçerler. Böbreklerin üst uçları 12 nci göğüs omuru yan tarafından başlayıp 3 üncü bel omuru seviyesine kadar inerler. Sağ böbrek karaciğerden dolayı sol böbreğe göre 1,5 cm kadar daha aşağıdadır.



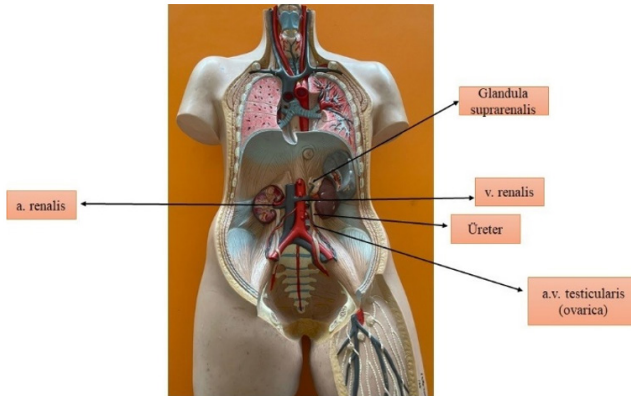

Görsel 1. Böbrekler ve üreterler genel görünüm.

¹ Dr. Öğr. Üyesi, İnönü Üniversitesi Tıp Fakültesi, leyla.beytur@inonu.edu.tr,
ORCID iD: 0009-0007-6949-5477

KAYNAKLAR

- Arıncı K, Elhan A. Anatomi 1. Cilt, 5. Baskı. Güneş Tıp Kitabevleri, Ankara, 2014.
- Moore KL, Dalley AF, Kliniğe Yönelik Anatomi. Şahinoğlu K (Çeviren). 4. Baskı, Nobel Tıp Kitabevleri, İstanbul, 2007.
- Özbağ D (Editör). “İnsan” Anatomi, 2. Baskı, İstanbul Tıp Kitabevleri, İstanbul, 2021.
- Standring S (Editor in Chief). Gray’s Anatomy, The Anatomical Basis of Clinical Practice. 39th edition. Elsevier, London, 2004.
- Anne M. Gilroy, Anatomi Temel Ders Kitabı. Denk C. C (Çeviri Editörü). 1. Baskı, Palme Yayıncılık, Ankara, 2015.
- Atasever A. Anatomi. 1. Baskı, İstanbul Tıp Kitabevleri, İstanbul, 2019.