



DERMATOLOJİK HASTALIKLARDA KLİNİK BULGULAR

BÖLÜM 62

Gülşah AKGÜL¹
Mahsum BAŞAK²

DOI: 10.37609/akya.3747.c369

1. GİRİŞ

Dermatolojik hastalıklar, kedi ve köpeklerde sıklıkla karşılaşılan, çoğu zaman sistemik hastalıklarla ilişkili olabilen geniş bir klinik tablo yelpazesini içerir. Deri lezyonlarının doğru şekilde sınıflandırılması, lokalizasyonlarının tespiti, lezyonların primer veya sekonder olup olmadığının belirlenmesi, doğru tanıya ulaşmanın temel adımlarıdır. Bu kapsamda, ayrıntılı anamnez alınması ve klinik muayenede tipik deri lezyonlarının değerlendirilmesi büyük önem taşır.

2. ANAMNEZ

Anamnez, hasta hayvan hakkında hasta sahibinden ve/veya bakıcısından alınan bilgidir. Anamnez, hastanın türü, ırkı, yaşı, ağırlığı ve cinsiyet bilgileri öğrenilip kayıt altına alınarak hasta profilinin belirlenmesi ile başlamaktadır. Anamnez alınma tarihi, saati ve hekimin adı-soyadı mutlaka belirtilmelidir. Ayrıca, esas şikâyet ve şikâyetin yeri tanımlanmalıdır. Esas şikâyetin kapsamlı bir şekilde belirlenebilmesi ve önemli noktaların gözden kaçmaması için aşağıda hasta sahibinin anamnezde yanıtlaması gereken sorular yer almaktadır.

Anamnez de sorulacak sorular;

2.1. Genel anamnez soruları

- » Aşıları düzenli olarak yapılıyor mu?
- » Paraziter uygulamaları düzenli olarak yapılıyor mu?
- » Beslenmesi nasıl yapılıyor?
- » Nerede barınıyor?
- » Daha önce geçirdiği bir hastalığı var mı? Var ise ne zaman ve hangi ilaç tedavileri uygulandı?
- » Şu an kullanmakta olduğu ilaç veya ilaçları var mı?

2.2. Dermatolojik anamnez soruları

- » Şikayetler ne zaman başladı? Lezyonlar aniden mi başladı? Nasıl ilerledi?
- » Başka bir şikayeti mevcut mu? (Kusma, ishal, öksürük v.b.)
- » Kaşıntı var mı?
- » Koku var mı?
- » Hasta yakın bir zamanda başka bir yerde kaldı mı? (Veteriner kliniği, hayvan barınağı v.b.)
- » Başka hayvan ve/veya hayvanlar ile temasta bulundu mu? Temasta olduyorsa o hayvanda benzer bulgular mevcut mu?
- » Bu şikayetler için herhangi bir tedavi yapıldı mı? Tedavi yapıldı ise hangi ilaçlar uygulandı?

¹ Doç. Dr., Siirt Üniversitesi, Veteriner Fakültesi, İç Hastalıkları AD., gulsahvet@hotmail.com, ORCID iD: 0000-0003-4804-6502

² Arş. Gör., Siirt Üniversitesi, Veteriner Fakültesi, İç Hastalıkları AD., mahsum.basak@siirt.edu.tr, ORCID iD: 0000-0003-1257-8283

Epidermal kolaret: Değişkenlik gösteren kızamıklık, kabuklanma ve hiperpigmentasyon ile dairesel bir lezyon olarak tanımlanır. (Resim 15)



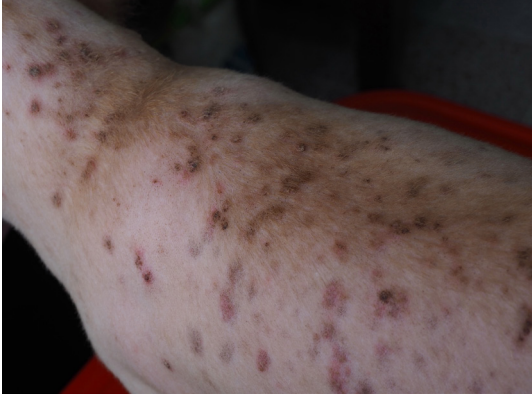

Resim 15

KAYNAKLAR

1. Lobprise, H. B. (Ed.). (2012). *Blackwell's five-minute veterinary consult clinical companion: small animal dentistry* (Vol. 2). John Wiley & Sons.
2. Logas, D. (Ed.). (2021). *Diagnostics and Therapy in Veterinary Dermatology*. John Wiley & Sons.
3. Miller, W. H., Griffin, C. E., & Campbell, K. L. (2012). *Muller and Kirk's small animal dermatology*. Elsevier Health Sciences.
4. Patel, A., & Forsythe, P. J. (2008). *Saunders solutions in veterinary practice: small animal dermatology*. Elsevier Health Sciences.
5. Verstraete, F., & Tsugawa, A. J. (2015). *Veterinary Dentistry: Self-Assessment Color Review*. CRC Press.

4. SONUÇ

Dermatolojik muayene, sadece cilt lezyonlarının görsel tanımlanmasından ibaret olmayıp, ayrıntılı anamnez ve sistemik değerlendirme ile birlikte yapılmalıdır. Primer ve sekonder lezyonların ayırt edilmesi, birçok sistemik hastalığın da ilk ipuçlarını verebilir. Bu nedenle, veteriner hekimlerin dermatolojik bulguları dikkatle analiz etmeleri, hem hastalığın sınıflandırılması hem de etkili tedavi planının oluşturulması açısından kritik öneme sahiptir.