

Bölüm 10

GÖĞÜS CERRAHİSİNDE KULLANILAN KESİLER

Dr. Öğr. Üyesi Cenk BALTA

Göğüs cerrahisi kesilerinde amaç; operasyonun en uygun şekilde yapılmasını sağlamak olmalıdır. Görüş yeterli şekilde sağlanabilmeli, prosedür en iyi şekilde uygulanabilmeli ve oluşabilecek komplikasyonlara müdahale edilebilmelidir. Bununla beraber kesiye bağlı oluşabilecek ağrı, enfeksiyon, seroma ve kötü kozmetik görünüm gibi durumları da en aza indirebilmelidir. Bundan dolayı her kesinin bir diğerine göre avantajları ve dezavantajları vardır. Cerrah yapılacak işleme göre en uygun kesiyi planlamalıdır.

TORAKOTOMİLER

POSTEROLATERAL TORAKOTOMİ



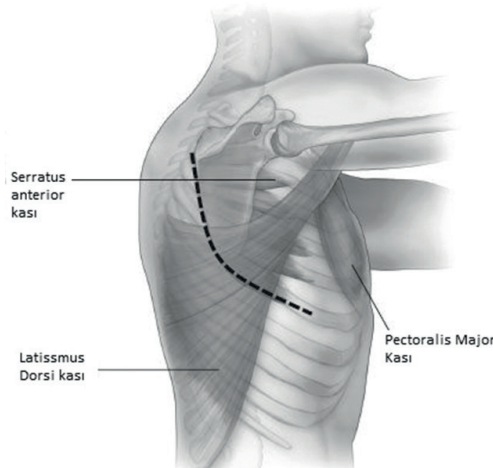

Resim 1. Posterolateral Torakotomi Kesisi (<https://thoracickey.com/techniquescomplications-of-thoracotomy/>)



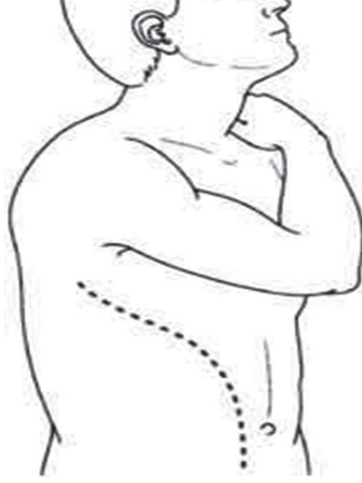

Resim 12. Torakoabdominal Kesi

SUBKSİFOİD KESİ

Ksifoid çıkıntı üzerinde orta hattın aşağıya doğru uzanan 4-5 cm'lik kesidir. Cilt ve cilt altı geçildikten sonra ksifoid kesilir veya eleve edilir. Retrosternal alan izlenir. Perikardiyal efüzyon boşaltılması ve örneklenmesinde kullanılabileceği gibi bildirilen lobektomi ve timektomi vakaları da mevcuttur. Postoperatif ağrı diğer kesilere göre oldukça azdır (9,10).

KAYNAKLAR

1. Nosotti M, Baisi A, Mendogni P, Palleschi A, Tosi D, Rosso L. Musclesparing versus posterolateral thoracotomy for pulmonary lobectomy: randomised controlled trial. *Interact Cardiovasc Thorac Surg*. 2010; 11(4):415-9.
2. Fry WA. Thoracic incisions. *Chest Surg Clin N Am*. 1995 May;5(2):177-88.
3. Simms ER, Flaris AN, Franchino X, Thomas MS, Caillot JL, Voiglio EJ. Bilateral anterior thoracotomy (clamshell incision) is the ideal emergency thoracotomy incision: an anatomic study. *World J Surg*. 2013;37(6):1277-85.
4. Murthy S. Thoracic incisions. In: Patterson GA, Cooper J, Deslauriers J, Lerut A, Luketich J, Rice T, editors. *Pearson's Thoracic and Esophageal Surgery*. 3rd ed. Oxford, UK: Churchill Livingstone; 2008;p.122-3.
5. Shaw RR, Paulson DL, Kee JL. Treatment of Superior Sulcus Tumor by Irradiation Followed by Resection. *Ann Surg*. 1961;154(1):29-40.
6. McNeill TM, Chamberlain JM. Diagnostic anterior mediastinotomy. *Ann Thorac Surg*. 1966;2(4):532-9.
7. Gillinov AM, Banbury MK, Cosgrove DM. Hemisternotomy approach for aortic and mitral valve surgery. *J Card Surg*. 2000 Jan-Feb;15(1):15-20.
8. Dürreman N, Massard G. Clamshell and hemiclamshell incisions. *Multimed Man Cardiothorac Surg*. 2006(1); 2006(810):mmcts.2006.001867.
9. Carvalheiro C, Gallego-Poveda J, Gonzalez-Rivas D, Cruz J. Uniportal VATS Lobectomy:

- Subxiphoid Approach. Rev Port Cir Cardiotorac Vasc. 2017Jul-Dec;24(3-4):141.
10. Chiu CH, Chao YK, Liu YH. Subxiphoid approach for video-assisted thoracoscopic surgery: an update. J Thorac Dis. 2018 Jun;10(Suppl14):S1662-65.