

8. BÖLÜM

YABANCI CİSİM YUTULMASI

Gizem GİZLİ¹

Yabancı cisim yutulması sindirilemeyen maddelerin ağız yolu ile alınarak gastrointestinal sisteme geçmesi ve burada belirti ve bulgulara sebep olmasıdır¹. Yutulan yabancı cisimler özofagusta takılırsa ciddi semptomlara sebep olabilir. Piloru geçen yabancı cisimler ise genelde feçes yolu ile vücuttan dışarı atılırlar².

Gastrointestinal yabancı cisimlerin özofagusta yerleşim yerleri anatomik olarak özofagusun dar bölgeleri olan krikofaringeus kası seviyesi (Resim-1), torasik özofagus ve gastroözofageal bileşkedir³.



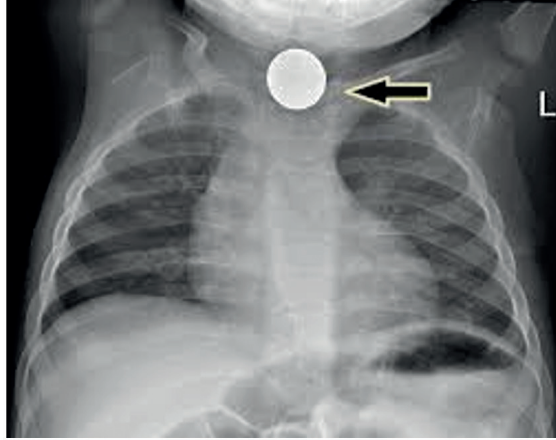

Resim 1. Özofagus 1. darlıkta madeni para⁴

Yabancı cisimler boyutlarına, yüzeylerine, materyeline ve karakteristiklerine göre sınıflandırılabilirler. Genellikle 6 cm'den uzun, keskin kenarlı ya da sivri uçlu maddelerin komplikasyona sebep olma olasılığı yüksektir. Yutulan

¹ Dr. Öğr. Üyesi, Van Yüzüncü Yıl Üniversitesi, Tıp Fakültesi, Acil Tıp AD. gizemgizli@hotmail.com

Komplikasyonları oldukça ciddi olan ve mortal seyreden özofagus yabancı cisimlerinde de en önemli olay önlenmesidir. Bu durumda yabancı cisim aspirasyonlarında bahsedilen önlemlerin alınması gereklidir. Özofagusta yabancı cisim takılmalarında altta bir neden olabileceği akılda tutulmalıdır. Deneyimli kişilerce çıkartma işlemi uygulanmalıdır⁷.

KAYNAKLAR

1. DOĞAN H, KARADAĞ ÇA. Yabancı Cisim (Yutma/Aspirasyon/Kulak/Burun).
2. Başpınar İ, Şahin S, Erdoğan G. Yabancı cisim yutma sonucu gelişen akut mekanik bağırsak tıkanıklığı: Olgu sunumu. *Ulus Travma Acil Cerrahi Derg* 2010; 16:92-94.
3. Athanassiadi K, Gerazounis M, Metaxas E, Kalantzi N. Management of esophageal foreign bodies: a retrospective review of 400 cases. *European journal of cardio-thoracic surgery* 2002; 21:653-656.
4. Çobanoğlu U, Yalçinkaya İ. Esophageal foreign bodies: analysis of 175 patients. *Turkish Journal of Thoracic and Cardiovascular Surgery* 2008; 16.
5. Tintinalli J. Emergency medicine. Judith E. Tintinalli, Gabor D. Kelen, J. Stephan Stapczynski, American College of Emergency Physicians. The effects of intravenous opioid on abdominal pain and peritoneal irritation in patients presenting to an emergency department.
6. Yıldızeli B, Aspirasyonu YMYC. In Yüksel M, Kaptanoğlu M. *Pediyatrik Göğüs Cerrahisi İstanbul: Turgut Yayıncılık AŞ* 2004:151-164.
7. Liman Ş, Eliçora A, Topçu S. Yabancı cisim aspirasyonları ve özofagus yabancı cisimleri. *Toraks Cerrahisi Bülteni* 2012; 3:94-103.
8. Sarımurat N, Emre Ş. Çocuk yaş grubunda yabancı cisim aspirasyonları. *Turkish Archives of Pediatrics* 2010; 45.
9. Arana A, Hauser B, Hachimi-Idrissi S, Vandenplas Y. Management of ingested foreign bodies in childhood and review of the literature. *European journal of pediatrics* 2001; 160:468-472.
10. Lea E, Nawaf H, Yoav T, Elvin S, Ze'ev Z, Amir K. Diagnostic evaluation of foreign body aspiration in children: a prospective study. *Journal of pediatric surgery* 2005; 40:1122-1127.
11. Eisen GM, Baron TH, Dominitz JA et al. Guideline for the management of ingested foreign bodies. *Gastrointestinal endoscopy* 2002; 55:802-806.
12. Park JH, Park CH, Lee Set al. Review of 209 cases of foreign bodies in the upper gastrointestinal tract and clinical factors for successful endoscopic removal. *The Korean journal of gastroenterology= Taehan Sohwagi Hakhoe chi* 2004; 43:226-233.
13. Nunes CA, Guimarães GR, Vieira JPM, Weckx LLM, Borges TJA. Accidental ingestion of coins by children: management of the ENT Department of João XXIII Hospital. *Revista Brasileira de Otorrinolaringologia* 2006; 72:470-474.
14. Kürkçüoğlu İ, Eroğlu A, Karaoğlu N. Accidental ingestion of alkaline battery in children. *Türk Göğüs Kalp Damar Cer Derg* 2003; 11:193-194.
15. Bakaleinik M. Foreign bodies of the gastrointestinal tract, surgical considerations. *Military medicine* 1989; 154:11-14.
16. Zeybek N, Yıldız R. Özofagus yaralanmalarında travmatik nedenler, eskiden 3. sırada yer almaktayken günümüzde tanı ve tedavi amaçlı endoskopik uygulamaların daha sık yapılması ne-deniyile iatrojenik yaralanmalar ilk sırayı almıştır [1, 2]. Sıklık sırasına göre görülen diğer sebepleri yabancı cisim perforasyonları, trauma, tümör ve diğer nedenler oluş-turmaktadır [3, 4].